

# 오류 정정: 라섹수술 후 발생한 중심성 독성 각막병증 1예 [대한안과학회지 2010;51(5):769-773, DOI:10.3341/jkos.2010.51.5.769]

조남석 · 박진형 · 진경현

경희대학교 의과대학 안과학교실

p.769 요약부분의 증례요약 4째줄 ‘시술 3주에 중심각막 두께는 401  $\mu\text{m}$ 였고’를 ‘시술 3주에 중심각막두께는 306  $\mu\text{m}$ 였고’로 수정합니다.

p.770 Figure 2B의 사진을 다음의 사진으로 정정합니다.

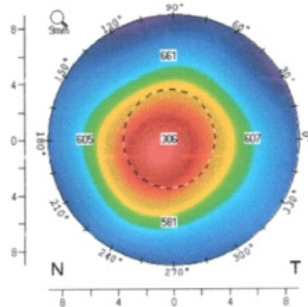

p.770 Figure 2. 설명 4째줄 ‘(B) The thickness of central cornea was noted 401  $\mu\text{m}$ ’를 ‘(B) The thickness of central cornea was noted 306  $\mu\text{m}$ ’로 수정합니다.

p.771 좌측 12째줄 ‘술 후 3주째 좌안의 중심각막두께는 401  $\mu\text{m}$ 로’를 ‘술 후 3주째 좌안의 중심각막두께는 306  $\mu\text{m}$ 로’로 수정합니다.

p.773 영문 요약부분의 case summary 6째줄 ‘the central corneal thickness was 401  $\mu\text{m}$ ’를 ‘the central corneal thickness was 306  $\mu\text{m}$ ’로 수정합니다.

## Erratum: Central Toxic Keratopathy after LASEK [J Korean Ophthalmol Soc 2010;51(5):769-773, DOI:10.3341/jkos.2010.51.5.769]

Nam-Suk Cho, MD, Jin-Hyoung Park, MD, Kyung-Hyun Jin, MD, PhD

Department of Ophthalmology, KyungHee University Medical Center, Seoul, Korea

### ■ 책임저자 진 경 현

서울시 동대문구 회기동 1  
경희의료원 안과  
Tel: 02-958-8451, Fax: 02-966-7340  
E-mail: khjinmd@khmc.or.kr