

## A cone-beam computed tomographic study of C-shaped root and root canal in maxillary molars

Jin-Woo Kim<sup>1</sup>, Hyo-Jin Ji<sup>1</sup>, Kyung-Mo Cho<sup>1</sup>, Sung-Min Kim<sup>2</sup>, Se-Hee Park<sup>1\*</sup>

<sup>1</sup>Department of Conservative Dentistry, College of Dentistry, Gangneung-Wonju National University, Gangneung, Republic of Korea

<sup>2</sup>Hyundai Senior High School, Seoul, Republic of Korea

**Purpose:** The aim of this retrospective study was to investigate the prevalence rate and types of C-shaped roots and C-shaped canal in maxillary molars by analyzing cone-beam computed tomography (CBCT) in a Korean population. **Materials and Methods:** Total of 357 CBCT images of maxillary molars (186 first molar, 171 second molar) were evaluated by two Endodontic specialists. **Results:** Eight types of C-shaped roots and 5 types of C-shaped canals were founded, the prevalence rate of C-shaped roots and canals were 21.0% and 5.3% respectively. **Conclusion:** These anatomical variations were more frequent in second molars than the first molars. Clinicians should have anatomical knowledge about various types of C-shaped root and root canal for successful root canal therapy. (*J Dent Rehabil Appl Sci* 2015;31(2):104-111)

**Key words:** cone beam computed tomography (CBCT); maxillary molar; C-shaped root; C-shaped root canal

### 서론

근관치료의 성공을 위해서는 정확한 진단, 적절한 치료계획, 임상경험뿐만 아니라 근관계의 형태와 변이에 대한 지식이 필요하다.<sup>1</sup> 또한 다양한 형태학적 변이를 가진 근관을 접하게 되므로 정상적인 형태 외에도 근관의 비정상적인 형태학적 변이에 대한 지식도 매우 중요하며,<sup>2</sup> 만약 이런 변이를 발견하지 못한다면 치료실패의 중요한 요인이 될 수 있을 것이다.<sup>3,4</sup>

여러 가지 해부학적 형태이상 중 C-형 근관은 하악 제2대구치에서 흔히 발견되는 해부학적 변이로<sup>5,6</sup> 치근과 근관의 횡단면에 대한 이름으로 여러 개의 근관 입구를 가지는 대신에 근심 설측 선각에서 시작하여 협측을 지나 치수강의 원심측에서 끝나는 180도 또는 그 이상의 C-형의 근관 입구를 가진다.<sup>7</sup>

C-형 근관은 하악 제2대구치 외에도 하악 제1소구치,<sup>8</sup> 하악 제1대구치,<sup>9</sup> 하악 제3대구치,<sup>1,10</sup> 상악 제1대구치<sup>11,12</sup> 및 상악 제2대구치<sup>13</sup>에서도 발견되었다는 보고가 있다.

그 동안 하악 대구치의 C-형 근관에 대해서는 이미 많은 연구와 보고가 있어왔지만,<sup>14-16</sup> 상악 대구치의 C-형 근관에 대한 보고는 Newton과 McDonald의 첫 증례보고 이후 드문 편이다.<sup>11,12,17,18</sup>

특히, 발현 빈도에 대한 연구로는 근관치료된 2,175개 상악 제1대구치의 방사선 사진을 조사한 결과 2개 (0.091%)가 발견되었다는 보고와<sup>19</sup> 상악 제1대구치에서 0.3%, 상악 제2대구치에서 4.9%에서 발견되었다는 대만의 연구보고<sup>12</sup> 정도로 아주 드물며, 국내에서도 상악 제1대구치에서 0.9%, 상악 제2대구치에서 2.8%로 발견되었다는 학위논문이 단 한편 있을 뿐이다.<sup>20</sup>

상악 대구치에서 C-형 근관의 형태에 관해서는 C-형

\*Correspondence to: Se-Hee Park  
Associate Professor, Department of Conservative Dentistry, College of Dentistry,  
Gangneung-Wonju National University, 7, Jukheon-gil, Gangneung, 210-702,  
Republic of Korea  
Tel: +82-2-33-640-2760, Fax: +82-33-640-3103, E-mail: drendo@gwnu.ac.kr  
Received: May 15, 2015/Last Revision: May 28, 2015/Accepted: June 3, 2015

Copyright© 2015 The Korean Academy of Stomatognathic Function and Occlusion.  
© It is identical to Creative Commons Non-Commercial License.

근관이 근심협측과 구개측 치근의 융합(fusion)으로 생겼다는 보고와 원심협측과 구개측 치근 또는, 근심협측과 원심협측 치근이 융합된 증례도 보고된바 있지만,<sup>17,19,21</sup> 상악 대구치에서 C-형 치근이나 C-형 근관 형태의 분류에 대한 연구는 거의 없는 실정이다.<sup>20</sup>

상악 대구치의 근관치료를 시작하기 전에 C-형 근관의 존재를 미리 알기 어려우며, 주로 근관와동형성 후에 치수강이나 근관입구의 형태가 특이한 경우에 존재를 알게 되는 경우가 대부분인데, 이는 전통적인 방사선 사진으로는 독특한 해부학적 형태를 판별하기 어렵기 때문이다.<sup>14,22</sup>

기존의 치근단이나 파노라마 방사선 사진에서는 3차원적인 구조가 2차원적인 영상으로 변환됨에 따라 해부학적 구조가 중첩되어서 영상의 왜곡이나 노이즈(noise)가 생기는 단점이 있지만, 콘빔CT (Cone-beam computed tomography, CBCT)는 치아나 주위 조직의 3차원적인 영상을 생성하여 이런 문제를 극복할 수 있게 되었다.<sup>23</sup> 최근에는 근관치료 영역에서도 치료계획을 수립하기 위해 CBCT의 활용이 늘어남에 따라 근관치료를 시작하기 전에 C-형 근관을 발견하고 진단하기 용이해졌다.<sup>24</sup>

따라서 이번 연구에서는 CBCT를 이용하여 한국인의 상악대구치에서 C-형 치근과 C-형 근관의 발현 빈도와 형태에 따른 분류를 하고자 하였다.

## 연구 재료 및 방법

강릉원주대학교 치과병원에 내원한 환자 중 2011년 2월부터 2014년 10월까지 안면부 외상, 임플란트, 치주 질환, 매복치 등의 이유로 상악 대구치 부위의 D-mode의 CBCT를 촬영한 환자를 대상으로 하였다. 정확한 판독을 위해 결손부가 있는 치아, 완전히 맹출하지 않거나 치근이 완성되지 않은 치아 및 제3대구치는 실험에서 제외하였다. 총 234명(남성 126명, 여성 108명)의 CBCT 영상에서 357개의 상악 대구치를 분석하였다. 그 중 상악 제1대구치는 186개였고, 상악 제2대구치는 171개였다.

CBCT 장비는 Alphared Vega (Asahi Roentgen Ind, Kyoto, Japan)으로 촬영하였으며, 영상은 전용 이미지 프로그램인 Xelis Dental Program (Infiniti, Seoul, Korea)을 사용하며 3가지 평면(sagittal, coronal 및 axial)과 3차원 영상으로 재구성하여 평가하였다. 각 치아의

**Table 1.** Representative types of C-shaped roots/canals classified in this study

Type	Symbol	Description
1	MB-P	Mesiobuccal fused with palatal
2	DB-P	Distobuccal fused with palatal
3	MB-DB	Mesiobuccal fused with distobuccal
4	DB-MB-P	Distobuccal fused with mesiobuccal and palatal
5	MB-DB-P	Mesiobuccal fused with distobuccal and palatal
6	MB-P-DB	Mesiobuccal fused with palatal and distobuccal
7	Y Shape	All roots/canal fused to "Y" shaped
8	O shape	All fused to "O" shape

장축에 따라 횡단면에서 치근의 형태를 치수강에서 근첨부까지 관찰하여, C-형 치근 및 C-형 근관의 존재를 판정하고, 형태에 따른 분류와 발현 빈도를 조사하였다.

C-형 치근은 2개 이상의 치근이 C-형 형태로 융합된 것으로 정의하였고, C-형 근관은 근관의 단면 형태가 C-형 형태이거나 C-형 치근을 가진 각 근관의 배열이 C-형 형태인 것으로 정의하였다. 발견된 C-형 치근과 C-근관은 형태에 따라 8 가지 형태로 분류하였다(Table 1).

## 결과

### 1. C-형 치근

이번 연구결과 상악 제1대구치와 제2대구치에서 C-형 치근의 발현빈도와 그 형태에 따른 분류는 Table 2와 같다.

C-형 치근은 총 357개의 상악 대구치 전체에서 75개(21.0%)가 발견되었으며, 그 중 상악 제1대구치에서는 186개의 치아 중 7개(3.8%), 상악 제2대구치는 171개의 치아 중 68개(39.8%)가 관찰되었다. 관찰된 다양한 형태의 C-형 치근을 8가지 형태로 분류할 수 있었으며, Fig. 1에서 각 형태에 따른 대표적인 CBCT 영상을 제시하였다. 각 형태 중 상악 제1대구치에서는 근심협측 및 원심협측 치근이 융합된 형태인 MB-DB형(4개)이 가장 많이 관찰되었고(Fig. 2), 상악 제2대구치에서는 근심협측과 구개측 치근이 융합된 형태인 MB-P형(25개)이 가장 많이 관찰되었다.

**Table 2.** Types and numbers of C-shaped roots in maxillary molars

Type		1	2	3	4	5	6	7	8	Total
First Molar (n=186)	n	1	1	4	0	1	0	0	0	7
	%	0.5	0.5	2.2	0.0	0.5	0.0	0.0	0.0	3.8
Second molar (n=171)	n	25	3	10	14	0	5	10	1	68
	%	14.6	1.8	5.8	8.2	0.0	2.9	5.8	0.6	39.8
Total (n=357)	n	26	4	14	14	1	5	10	1	75
	%	7.3	1.1	3.9	3.9	0.3	1.4	2.8	0.3	21.0

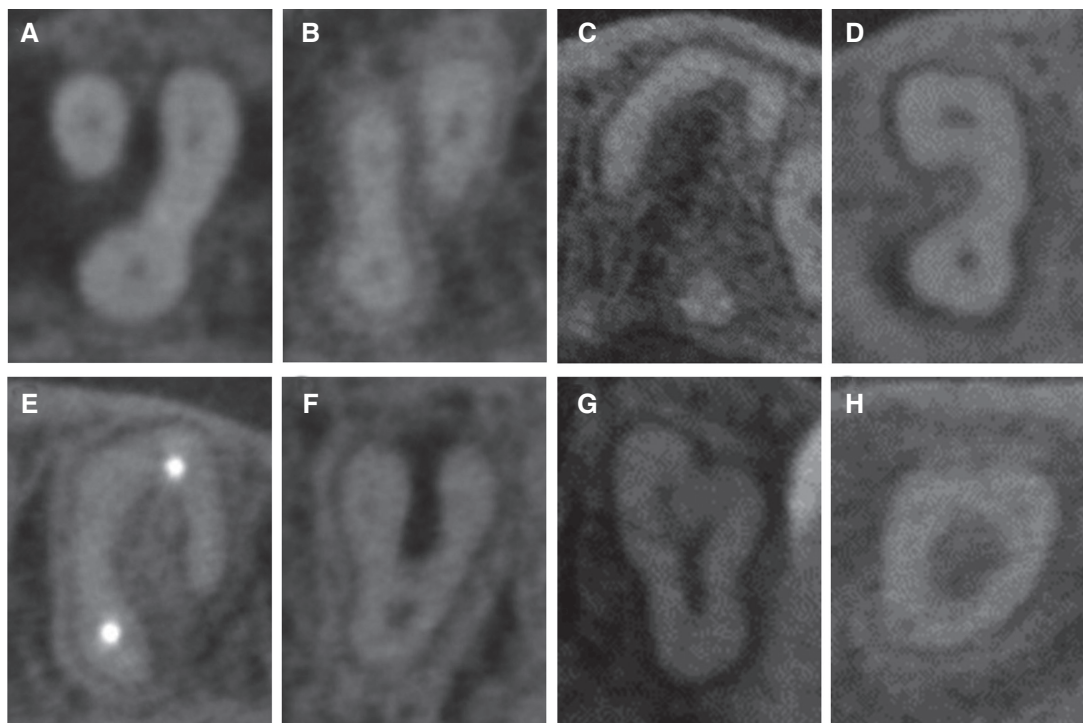

**Fig. 1.** Representative image of C-shaped root types in this study. (A) Type 1 (MB-P); Mesiobuccal fused with palatal, (B) Type 2 (DB-P); Distobuccal fused with palatal, (C) Type 3 (MB-DB); Mesiobuccal fused with distobuccal, (D) Type 4 (DB-MB-P); Distobuccal fused with mesiobuccal and palatal, (E) Type 5 (MB-DB-P); Mesiobuccal fused with distobuccal and palatal, (F) Type 6 (MB-P-DB); Mesiobuccal fused with palatal and distobuccal, (G) Type 7 (Y Shape); All roots/canal fused to “Y” shaped, (H) Type 8 (O shape); All fused to “O” shape.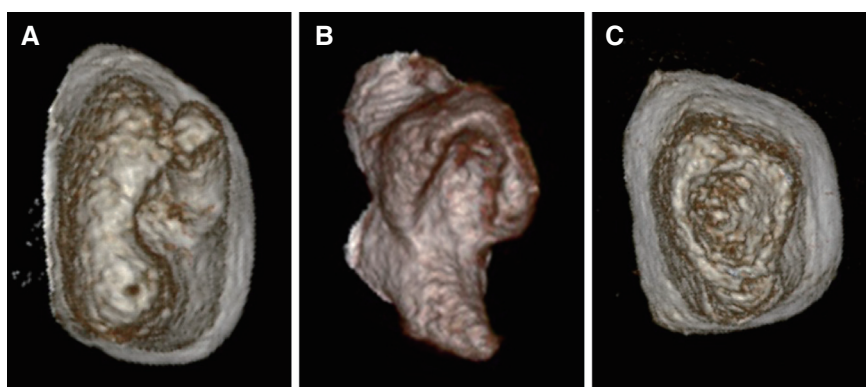 **Fig. 2.** Representative 3D image of C-shaped root in this study. (A) Type 1 (MB-P); Mesiobuccal fused with palatal, (B) Type 3 (MB-DB); Mesiobuccal fused with distobuccal, (C) Type 8 (O shape); All fused to “O” shape.

## 2. C-형 근관

상악 제1대구치와 제2대구치에서 C-형 근관의 발현빈도와 그 형태에 따른 분류를 Table 3에 정리하였다.

C-형 근관은 총 357개의 상악 대구치 전체에서 19개 (5.3%)에서 발견되었으며, 그 중 상악 제1대구치에서 4개 (2.2%), 상악 제2대구치에서 15개 (8.8%)가 관찰되었다.

C-형 근관의 형태는 C-형 치근과 달리 총 5가지가 관찰되었으며, Fig. 3에서 각 형태에 따른 대표적인 CBCT 영상을 제시하였다. 각 형태 중 상악 제1대구치에서는 근심협측 및 원심협측 근관이 연결된 형태인 MB-DB형(3개)이 가장 많이 관찰되었고, 상악 제2대구치에서도 MB-DB형(11개)이 가장 많이 발견되었고, 3개의 근관이 “Y” 형태로 연결된 Y형(4개)이 그 다음으로 많이 발견되었다.

## 고찰

이 연구는 CBCT 영상을 활용하여 한국인의 상악 대구치에서 C-형 치근과 C-형 근관의 발현빈도와 형태에 대한 분류에 대한 후향적 연구이다.

하악 대구치에서의 C-형 근관의 형태의 분류는 비교적 잘 정리되어 있지만,<sup>6,14,25</sup> 상악 대구치의 경우 빈도가 아주 낮으며, 형태의 다양성 및 복잡성이 커서 분류가 정립되어 있지 않은 실정이다. 이번 연구에서도 치근은 C-형 형태로 융합되어 있지만 근관의 형태가 C-형이 아닌 경우도 많이 있어서 C-형 형태의 치근융합과 C-형 근관을 별도로 분리해서 분석하였다.

이번 연구결과 C-형 형태의 치근 융합의 발현빈도는 상악 제1대구치에서 3.8%로 한국인을 대상으로 CBCT를 이용한 Cho (3.3%)<sup>20</sup>의 연구결과와 비슷하였고, 아일랜드(11.0%)<sup>21</sup>나 백인(7.7%)<sup>26</sup>의 연구결과에 비해서는 낮은 빈도이지만, 융합된 치근이 하나도 발견되지 않은 태국이나<sup>27</sup> 버마의 연구결과<sup>28</sup>와 한국인에서 0.73%로 보고한 연구결과<sup>29</sup> 등을 종합해보면 상악 제1대구치 치근의 형태에도 인종별 특성이 있는 것으로 생각할 수 있을 것이다.

상악 제2대구치에서 C-형 형태의 치근 융합의 발현빈도는 39.8%로 상악 제1대구치에서보다 상당히 높았으며, CBCT를 이용한 한국인을 대상으로 한 Cho (20.2%)<sup>20</sup>의 연구와 Kim 등(10.71%)<sup>29</sup>의 연구 결과보다는 높았지만 아일랜드인(43%)<sup>21</sup>이나 백인(52.9%)<sup>26</sup>에서

**Table 3.** Types and numbers of C-shaped canals in maxillary molars

Type		1	2	3	4	5	6	7	8	Total
First Molar (n=186)	n	1	0	3	0	0	0	0	0	4
	%	0.5	0.0	1.6	0.0	0.0	0.0	0.0	0.0	2.2
Second molar (n=171)	n	1	0	7	0	0	2	4	1	15
	%	0.6	0.0	4.1	0.0	0.0	1.2	2.3	0.6	8.8
Total (n=357)	n	2	0	10	0	0	2	4	1	19
	%	0.6	0.0	2.8	0.0	0.0	0.6	1.1	0.3	5.3



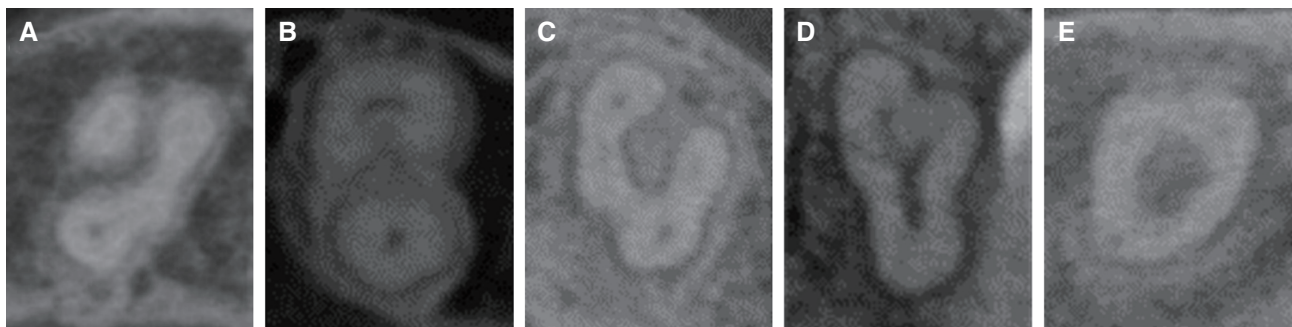

**Fig. 3.** Representative image of C-shaped canal types in this study. (A) Type 1 (MB-P); Mesiobuccal fused with palatal, (B) Type 3 (MB-DB); Mesiobuccal fused with distobuccal, (C) Type 6 (MB-P-DB); Mesiobuccal fused with palatal and distobuccal, (D) Type 7 (Y Shape); All roots/canal fused to “Y” shaped, (E) Type 8 (O shape); All fused to “O” shape



의 연구에 비하면 낮은 수치이다. 이는 인종적 특성 외에도 표본크기, 연구방법 및 판정기준에 따라 결과가 달라졌으리라 생각되며, 형태학적 연구에서 정확한 비교를 위해서는 연구방법과 판정기준에 대한 표준화가 필요할 것이다.

특히 상악 제2대구치에서는 모든 치근이 “O” 형태로 융합되어 있는 형태가 1건 관찰되었는데 이는 Shin 등<sup>3</sup>의 증례보고에서만 1건 보고되었을 뿐인 아주 특이한 형태이다.

이번 연구에서 C-형 근관의 발현 빈도는 상악 제1대구치에서 2.2%, 상악 제2대구치에서 8.8%로, 상악 제1대구치에서 0.091%인 De Moor 등<sup>19</sup>의 보고와 상악 제1대구치에서 0.3% 및 상악 제2대구치에서 4.9%인 Yang 등<sup>13</sup>의 보고와 비교하면 두 개의 치아 모두에서 이번 연구에서 발현빈도가 높았다.

C-형 근관의 형태에 관해서는 상악 제1, 2대구치 모두 MB-DB형이 가장 많았는데, 이는 Yilmaz 등<sup>12</sup>의 증례보고와 유사한 결과이다. 8가지 형태를 보이는 C-형 치근과는 달리 C-형 근관의 형태는 제1대구치에서는 단지 MB-DB와 MB-P 두 가지 형태만 관찰되었고, 제2대구치에서는 제1대구치에 비해 3가지 형태가 더 관찰되어 총 5가지의 C-형 근관형태가 발견되었고, de-Moor가 보고한 형태인 DB-P<sup>19</sup>이나 MB-DB-P, B-P는 이번 연구에서 관찰되지 않았다.

기존의 치과방사선 사진은 2차원 영상이므로 치아에 존재하는 실제 근관의 수나 형태를 알기 힘들다는 단점이 있다.<sup>30</sup> 이를 극복하기 위해서 CBCT를 활용하게 되었고, CBCT 영상의 우수성에 관해서는 여러 보고가 있어왔는데, 치근의 수를 확인하는데 치근단방사선 사진보다 우수하며,<sup>31</sup> CBCT 영상이 실제 조직학적 단면과의 매우 강한 상관관계가 있다고 알려져 있다.<sup>32</sup> 또한, CBCT영상을 이용한 연구는 치아를 발거하지 않아도 되고, 비파괴적이며, 치아위치, 성별, 나이와 같은 개인적 정보와 함께 연구할 수 있다는 장점이 있다.<sup>33</sup>

그러나, CBCT의 방사선 조사량은 사용하는 장비와 field of view (FOV)의 크기에 따라 매우 다르고, 최소한으로 조정할 경우 치과용 파노라마사진과 유사하지만, 일반적으로 많은 것으로 알려져 있으며,<sup>34</sup> 기존의 방사선 사진에 비해서는 아직 그 해상도가 낮다는 단점이 있다.<sup>33</sup>

따라서, CBCT를 근관의 형태를 평가하는 방법으로 통상적으로 사용하기에는 아직 부적절하며, 근관인구의

형태가 특이하거나 기존의 치근단방사선 사진보다 얻을 수 있는 정보가 많은 경우에 조사량을 줄인 CBCT를 사용하는 것이 좋다고 생각된다.

이번 연구는 한 치과병원에서 촬영된 CBCT 영상만을 대상으로 하였기 때문에 실험 표본의 크기가 크지 않고 제한적이라는 한계가 있다. 앞으로 다양한 지역, 더 큰 표본의 연구가 필요하며, 형태의 분류에 대한 명확한 기준을 정립하는 것이 매우 중요하다고 생각된다.

## 결론

CBCT를 이용하여 상악대구치의 C-형 치근 및 C-형 근관의 발현빈도와 형태에 대해 후향적으로 연구한 결과 상악 제2대구치에서 상악 제1대구치보다 더 발현 빈도가 높고, 다양한 형태로 발견되었다. 상악 대구치의 성공적인 근관치료를 위해 다양한 형태의 C-형 치근 및 C-형 근관에 대한 해부학적 지식이 필요하다.

## Orcid

**Jin-Woo Kim** <http://orcid.org/0000-0002-0004-0710>

**Hyo-Jin Ji** <http://orcid.org/0000-0002-1968-1390>

**Kyung-Mo Cho** <http://orcid.org/0000-0003-3464-9425>

**Sung-Min Kim** <http://orcid.org/0000-0002-7607-4319>

**Se-Hee Park** <http://orcid.org/0000-0002-4052-4082>

## References

1. Sidow SJ, West LA, Liewehr FR, Loushine RJ. Root canal morphology of human maxillary and mandibular third molars. *J Endod* 2000;26:675-8.
2. Aggarwal V, Singla M, Logani A, Shah N. Endodontic management of a maxillary first molar with two palatal canals with the aid of spiral computed tomography: a case report. *J Endod* 2009;35:137-9.
3. Shin Y, Kim Y, Roh BD. Maxillary first molar with an O-shaped root morphology: report of a case. *Int J Oral Sci* 2013;5:242-4.
4. Slowey RR. Radiographic aids in the detection of extra root canals. *Oral Surg Oral Med Oral Pathol* 1974;37:762-72.
5. Cooke HG 3rd, Cox FL. C-shaped canal configurations in mandibular molars. *J Am Dent Assoc* 1979;

- 99:836-9.
6. Fan B, Cheung GS, Fan M, Gutmann JL, Bian Z. C-shaped canal system in mandibular second molars: part I-anatomical features. *J Endod* 2004; 30:899-903.
7. Hargreaves K, Cohen S. *Pathways of the pulp*. 10<sup>th</sup> ed. St Louis; Mosby; 2011. p. 217-9.
8. Baisden MK, Kulild JC, Weller RN. Root canal configuration of the mandibular first premolar. *J Endod* 1992;18:505-8.
9. Rice RT, Gilbert BO Jr. An unusual canal configuration in a mandibular first molar. *J Endod* 1987;13: 513-5.
10. Kuzekanani M, Haghani J, Nosrati H. Root and canal morphology of mandibular third molars in an Iranian population. *J Dent Res Dent Clin Dent Prospects* 2012;6:85-8.
11. Newton CW, McDonald S. A C-shaped canal configuration in a maxillary first molar. *J Endod* 1984; 10:397-9.
12. Yilmaz Z, Tuncel B, Serper A, Calt S. C-shaped root canal in a maxillary first molar: a case report. *Int Endod J* 2006;39:162-6.
13. Yang ZP, Yang SF, Lee G. The root and root canal anatomy of maxillary molars in a Chinese population. *Endod Dent Traumatol* 1988;4:215-8.
14. Fan B, Cheung GS, Fan M, Gutmann JL, Fan W. C-shaped canal system in mandibular second molars: part II-radiographic features. *J Endod* 2004;30:904-8.
15. Kato A, Ziegler A, Higuchi N, Nakata K, Nakamura H, Ohno N. Aetiology, incidence and morphology of the C-shaped root canal system and its impact on clinical endodontics. *Int Endod J* 2014;47: 1012-33.
16. Jafarzadeh H, Wu YN. The C-shaped root canal configuration: a review. *J Endod* 2007;33:517-23.
17. Dankner E, Friedman S, Stabholz A. Bilateral C shaped configuration in maxillary first molars. *J Endod* 1990;16:601-3.
18. Kottoor J, Velmurugan N, Ballal S, Roy A. Four-rooted maxillary first molar having C-shaped palatal root canal morphology evaluated using cone-beam computerized tomography: a case report. *Oral Surg Oral Med Oral Pathol Oral Radiol Endod* 2011;111:e41-5.
19. De Moor RJ. C-shaped root canal configuration in maxillary first molars. *Int Endod J* 2002;35:200-8.
20. Cho YH. C-shaped root canal configuration in maxillary molars. Master's thesis. Chosun University, 2013.
21. al Shalabi RM, Omer OE, Glennon J, Jennings M, Claffey NM. Root canal anatomy of maxillary first and second permanent molars. *Int Endod J* 2000;33:405-14.
22. Lambrianidis T, Lyroudia K, Pandelidou O, Nicolaou A. Evaluation of periapical radiographs in the recognition of C-shaped mandibular second molars. *Int Endod J* 2001;34:458-62.
23. Venskutonis T, Plotino G, Juodzbals G, Mickeviciene. The importance of cone-beam computed tomography in the management of endodontic problems: a review of the literature. *J Endod* 2014;40:1895-901.
24. Solomonov M, Paqué F, Fan B, Eilat Y, Berman LH. The challenge of C-shaped canal systems: a comparative study of the self-adjusting file and ProTaper. *J Endod* 2012;38:209-14.
25. Melton DC, Krell KV, Fuller MW. Anatomical and histological features of C-shaped canals in mandibular second molars. *J Endod* 1991;17:384-8.
26. Ross IF, Evanchik PA. Root fusion in molars: incidence and sex linkage. *J Periodontol* 1981;52:663-7.
27. Alavi AM, Opasanon A, Ng YL, Gulabivala K. Root and canal morphology of Thai maxillary molars. *Int Endod J* 2002;35:478-85.
28. Ng YL, Aung TH, Alavi A, Gulabivala K. Root and canal morphology of Burmese maxillary molars. *Int Endod J* 2001;34:620-30.
29. Kim Y, Lee SJ, Woo J. Morphology of maxillary first and second molars analyzed by cone-beam computed tomography in a Korean population: variations in number of roots and canals and the incidence of fusion. *J Endod* 2012;38:1063-8.
30. Plotino G, Tocci L, Grande NM, Testarelli L, Messineo D, Ciotti M, Glassman G, D'ambrosio F, Gambarini G. Symmetry of root and root canal morphology of maxillary and mandibular molars in a white population: a cone-beam computed tomography study in vivo. *J Endod* 2013;12:1545-8.

31. Matherne RP, Angelopoulos C, Kulild JC, Tira D. Use of cone-beam computed tomography to identify root canal systems in vitro. *J Endod* 2008;34:87-9.
32. Michetti J, Maret D, Mallet JP, Diemer F. Validation of cone beam computed tomography as a tool to explore root canal anatomy. *J Endod* 2010;36:1187-90.
33. Patel S, Dawood A, Whaites E, Pitt Ford T. New dimensions in endodontic imaging: part 1. conventional and alternative radiographic systems. *Int Endod J* 2009;42:447-62.
34. Palomo JM, Rao PS, Hans MG. Influence of CBCT exposure conditions on radiation dose. *Oral Surg Oral Med Oral Pathol Oral Radiol Endod* 2008;105:773-82.

# 콘빔CT (Cone beam computed tomography, CBCT)를 이용한 상악 대구치에서의 C-형 치근 및 근관에 관한 연구

김진우<sup>1</sup>, 지효진<sup>1</sup>, 조경모<sup>1</sup>, 김성민<sup>2</sup>, 박세희<sup>1\*</sup>

<sup>1</sup>강릉원주대학교 치과대학 치과보존학교실

<sup>2</sup>서울 현대고등학교

**목적:** 이 후향적 연구의 목적은 한국인에서 콘빔CT를 이용하여 상악 대구치에서 C-형 치근 및 근관의 발현빈도와 형태를 분류하기 위함이다.

**연구 재료 및 방법:** 총 357개 상악 대구치(제1대구치 186개, 제2대구치 171개)의 콘빔CT 영상을 두 명의 치과보존과 전문의가 평가하였다.

**결과:** 8가지의 C-형 치근 형태와 5가지의 C-형 근관형태로 분류할 수 있었으며, C-형 치근 및 근관의 발현빈도는 각각 21.0%와 5.3%였다.

**결론:** 이러한 해부학적 변이는 제1대구치보다 제2대구치에서 많이 발견되었다. 상악 대구치의 성공적인 근관치료를 위해 다양한 형태의 C-형 치근 및 C-형 근관에 대한 해부학적 지식이 필요하다.

(구강회복응용과학지 2015;31(2):104-11)

**주요어:** 콘빔CT; 상악 대구치; C-형 치근; C-형 근관

\*교신저자: 박세희

(210-702) 강원도 강릉시 죽헌길 7 강릉원주대학교 치과대학 치과보존학교실

Tel: 033-640-2760 | Fax: 033-640-3103 | E-mail: drendo@gwnu.ac.kr

접수일: 2015년 5월 15일 | 수정일: 2015년 5월 28일 | 채택일: 2015년 6월 3일