

70세 남자 환자로 설근부 암의 수술 및 항암방사선 치료 후 경부 림프절 재발 및 피부 침범으로 경부절제술 및 피판재건술을 계획하였다.



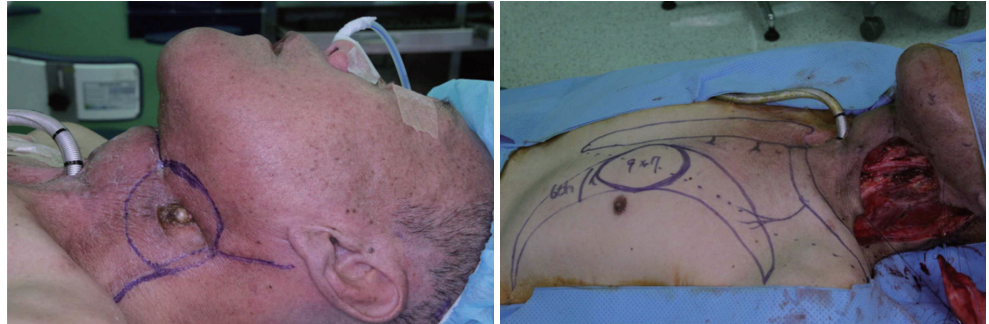

- ① 사용한 피판의 이름을 쓰시오.
- ② 피판의 feeding vessel의 이름을 쓰시오.

정답 및 해설은 335쪽에
게재되어 있습니다.